

Estética y rehabilitación oral Sector anterior – Troneras **Caso 1**



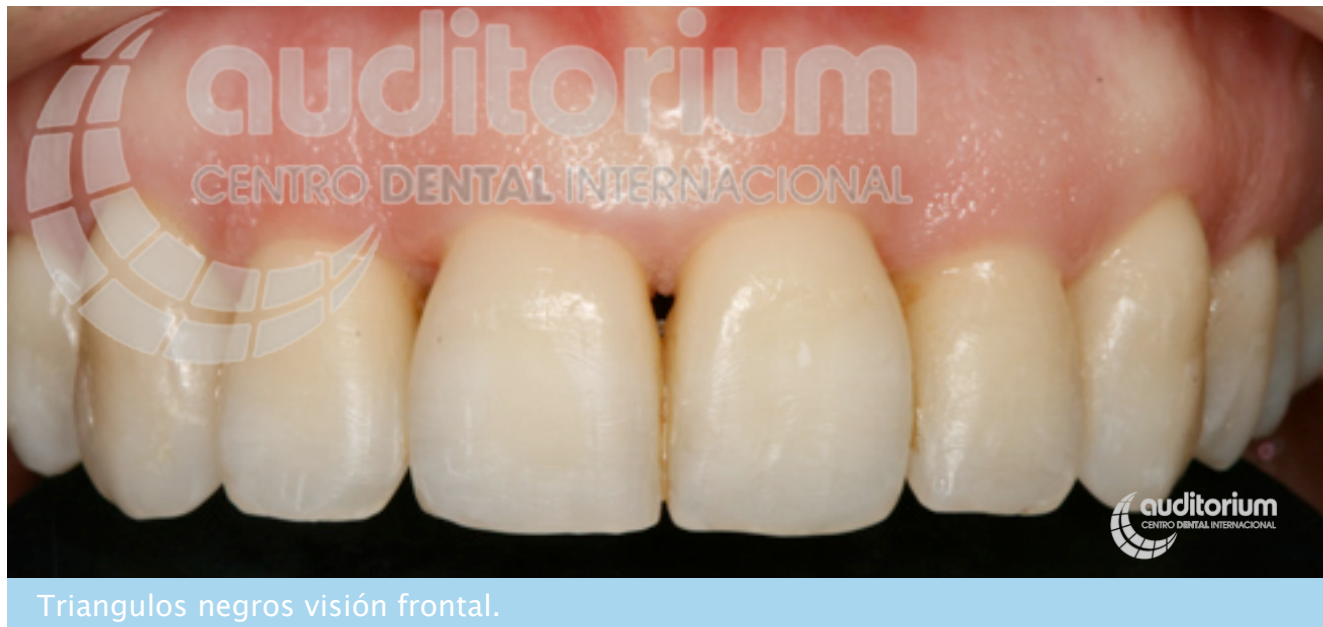

Estética y rehabilitación oral

Sector anterior – Troneras **Caso 1**



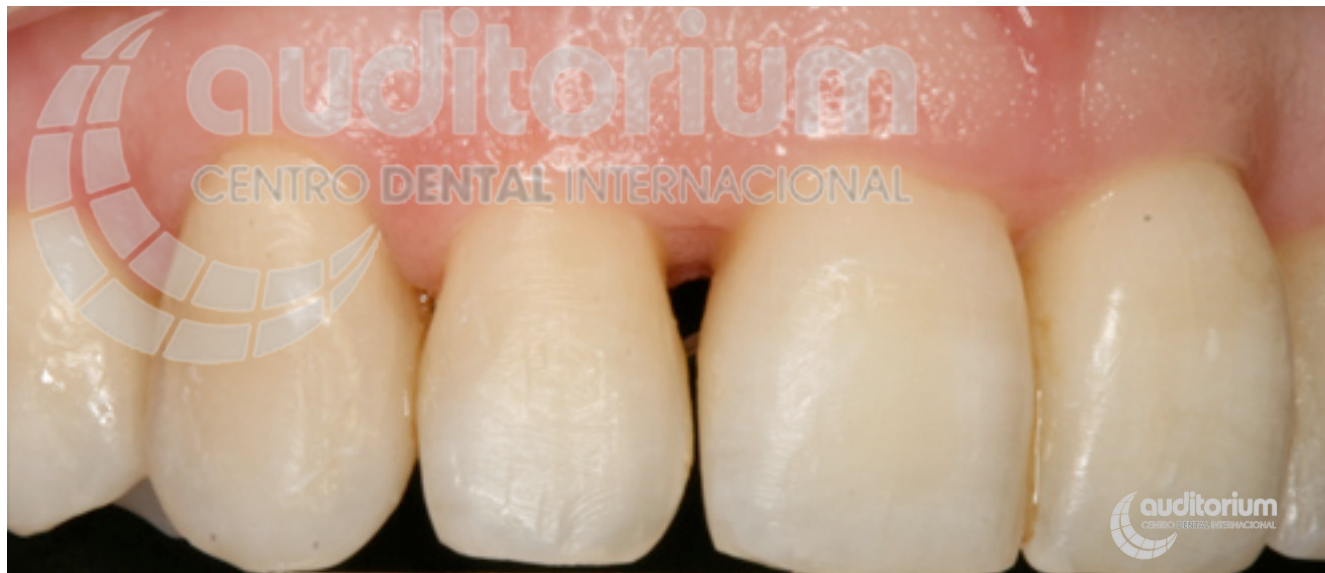

Triángulos negros visión lateral.

Estética y rehabilitación oral

Sector anterior – Troneras **Caso 1**



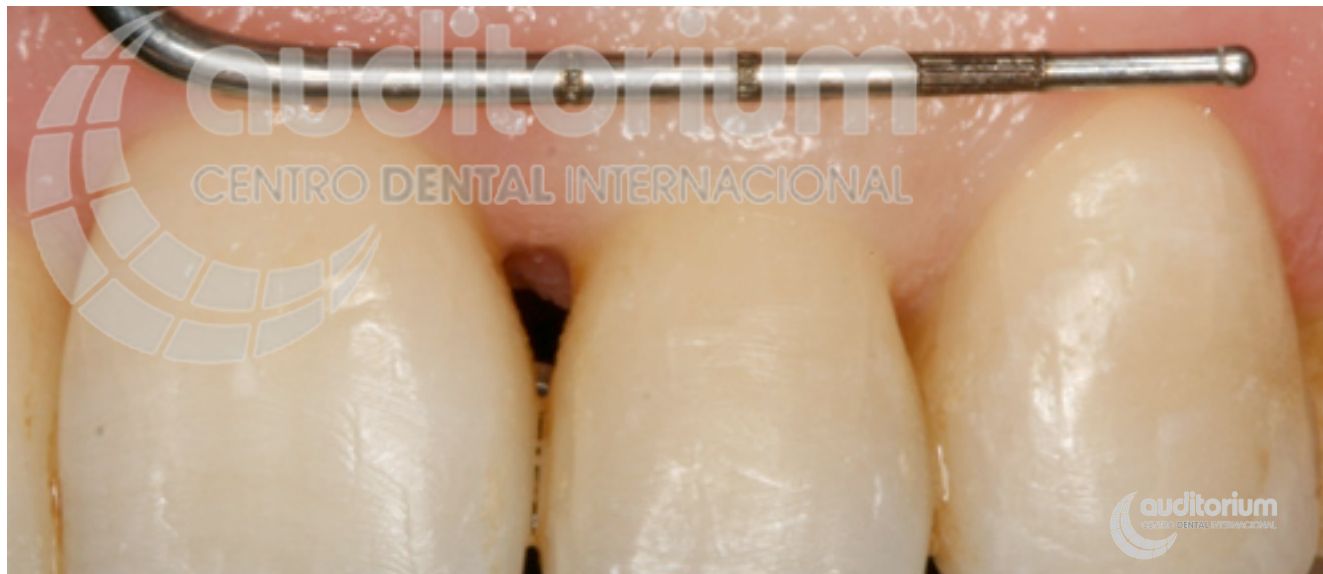

Triángulos negros visión lateral.

Estética y rehabilitación oral

Sector anterior – Troneras **Caso 1**



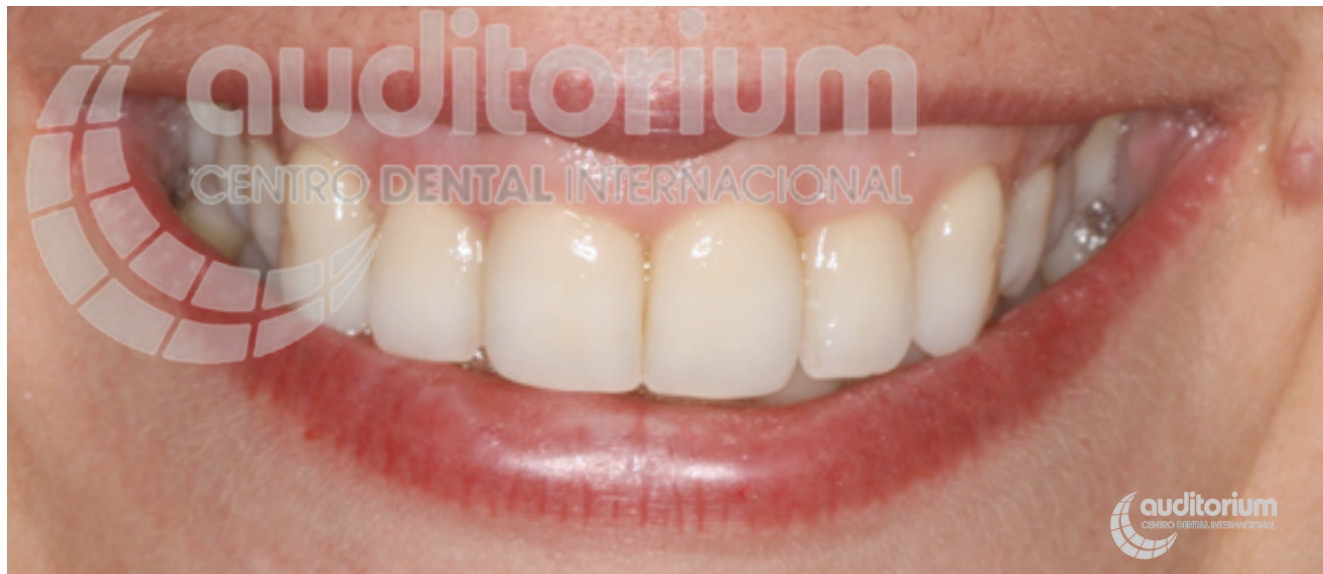

Sonrisa frontal tras relleno de triángulos negros.

Estética y rehabilitación oral

Sector anterior – Troneras **Caso 1**



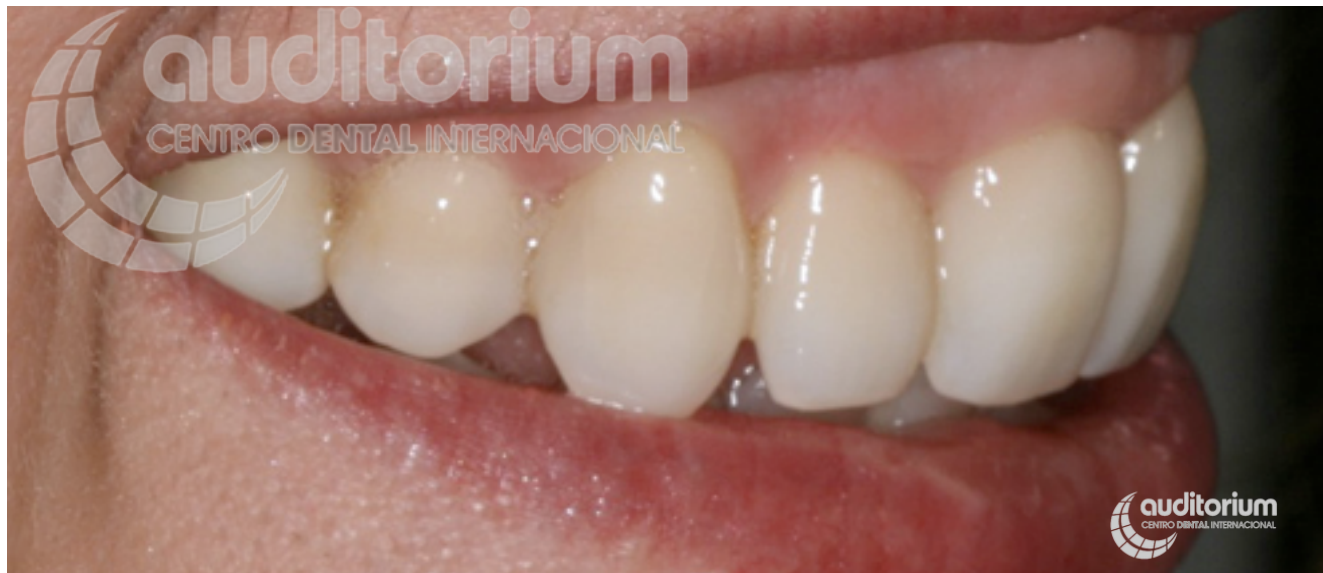

Sonrisa lateral tras relleno de triángulos negros.

Estética y rehabilitación oral Sector anterior – Troneras **Caso 1**



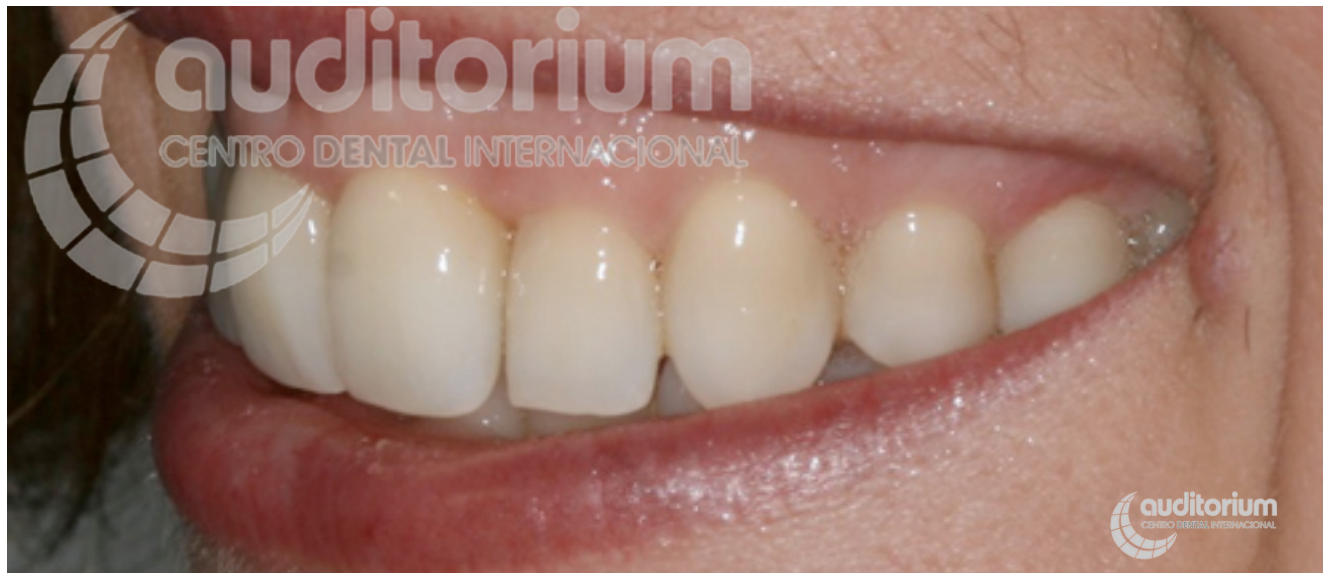

Sonrisa lateral tras relleno de triángulos negros.