

Implantes post-extracción con regeneración **Caso 2**

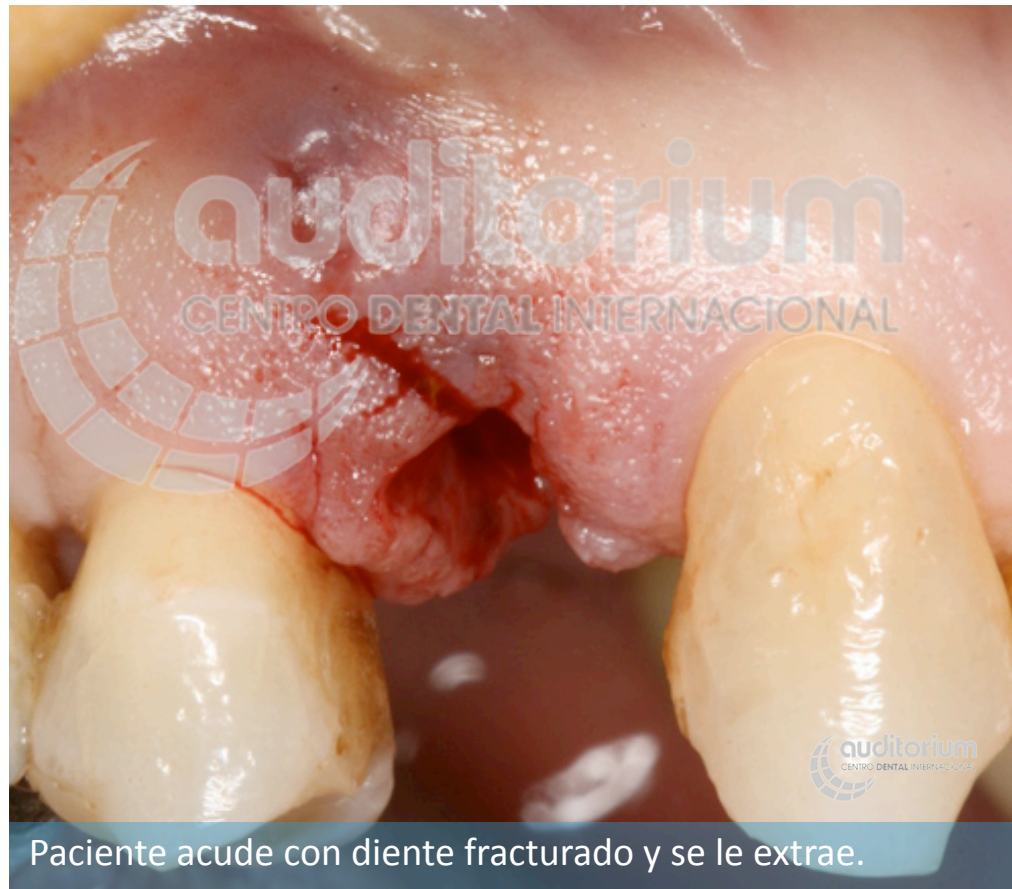

Paciente acude con diente fracturado y se le extrae.

Implantes post-extracción con regeneración **Caso 2**



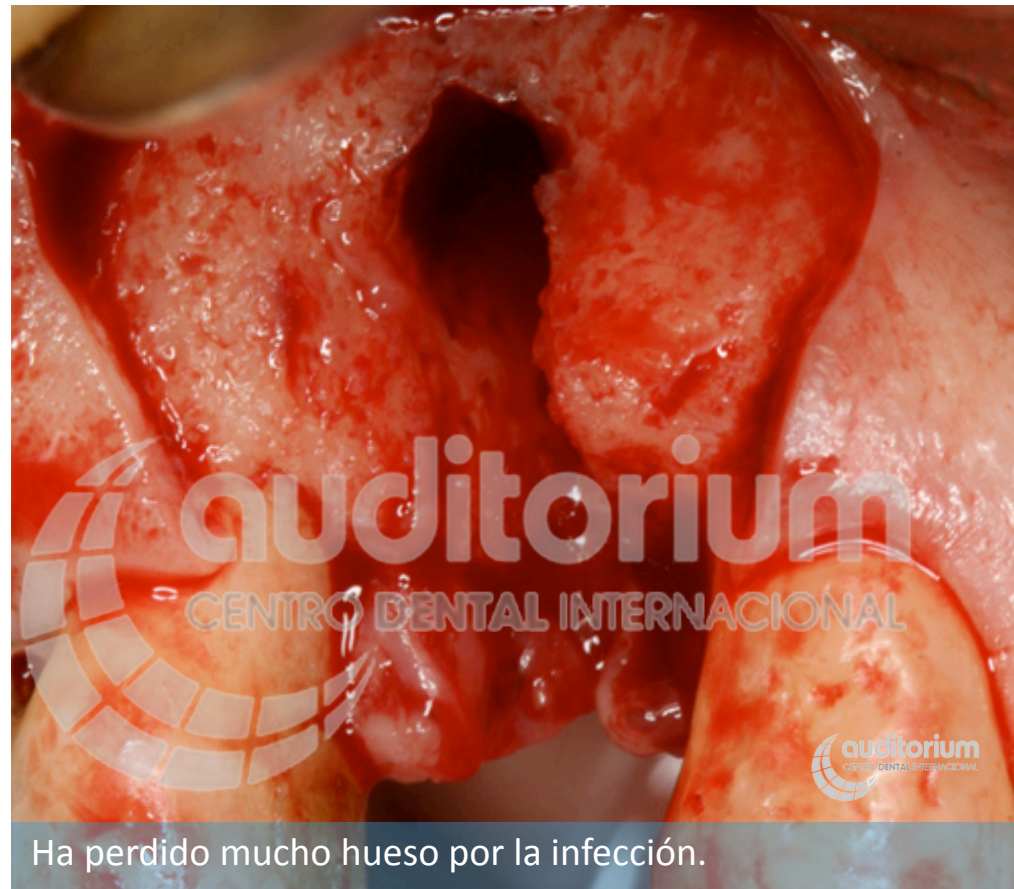

Implantes post-extracción con regeneración **Caso 2**



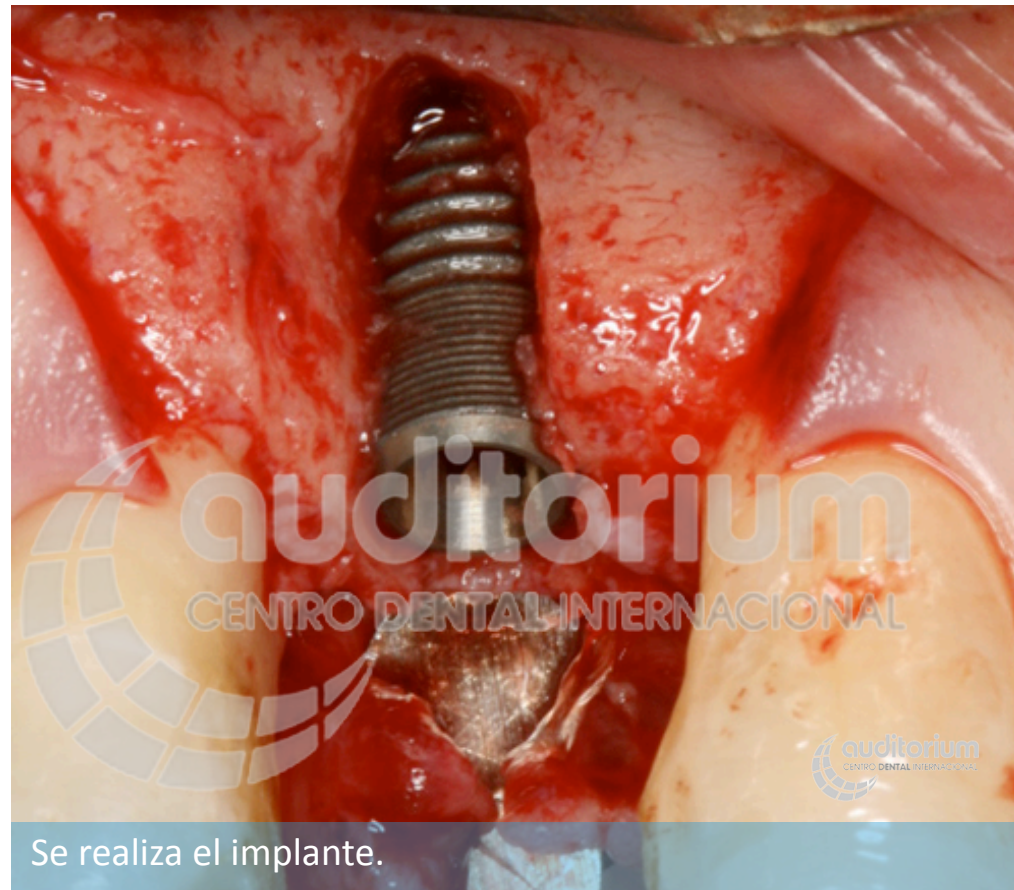

Implantes post-extracción con regeneración **Caso 1**



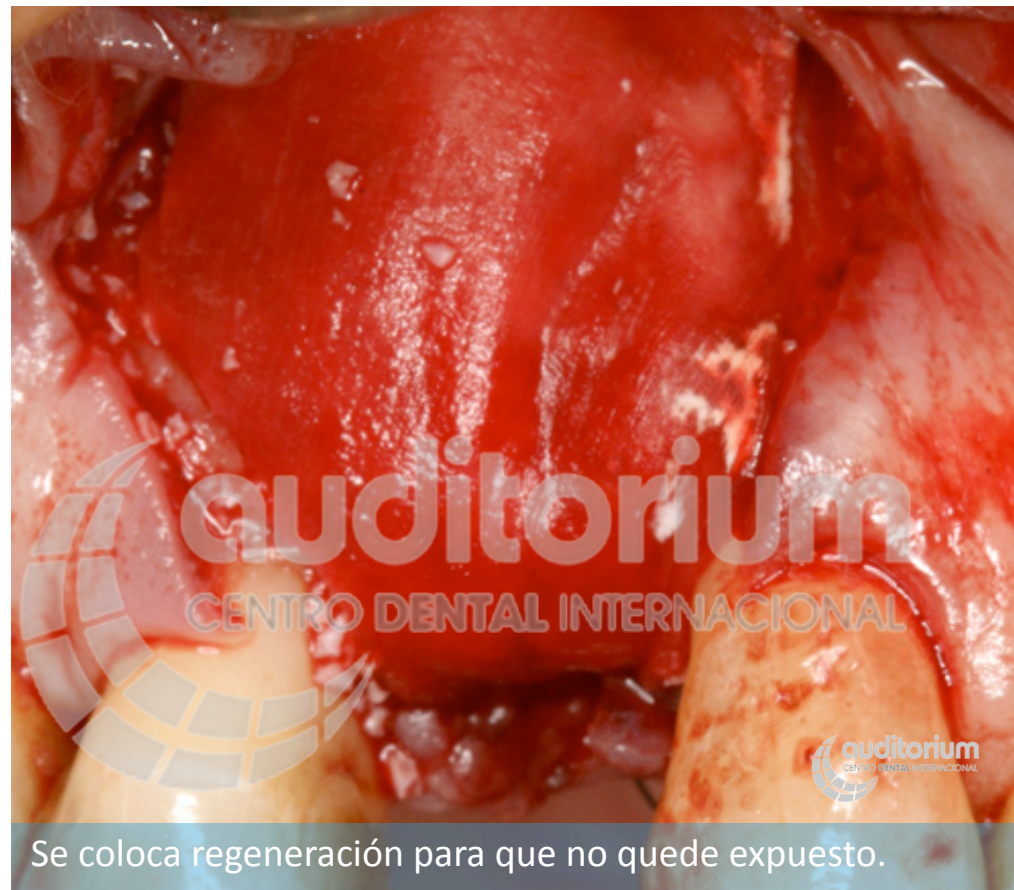

Implantes post-extracción con regeneración **Caso 1**



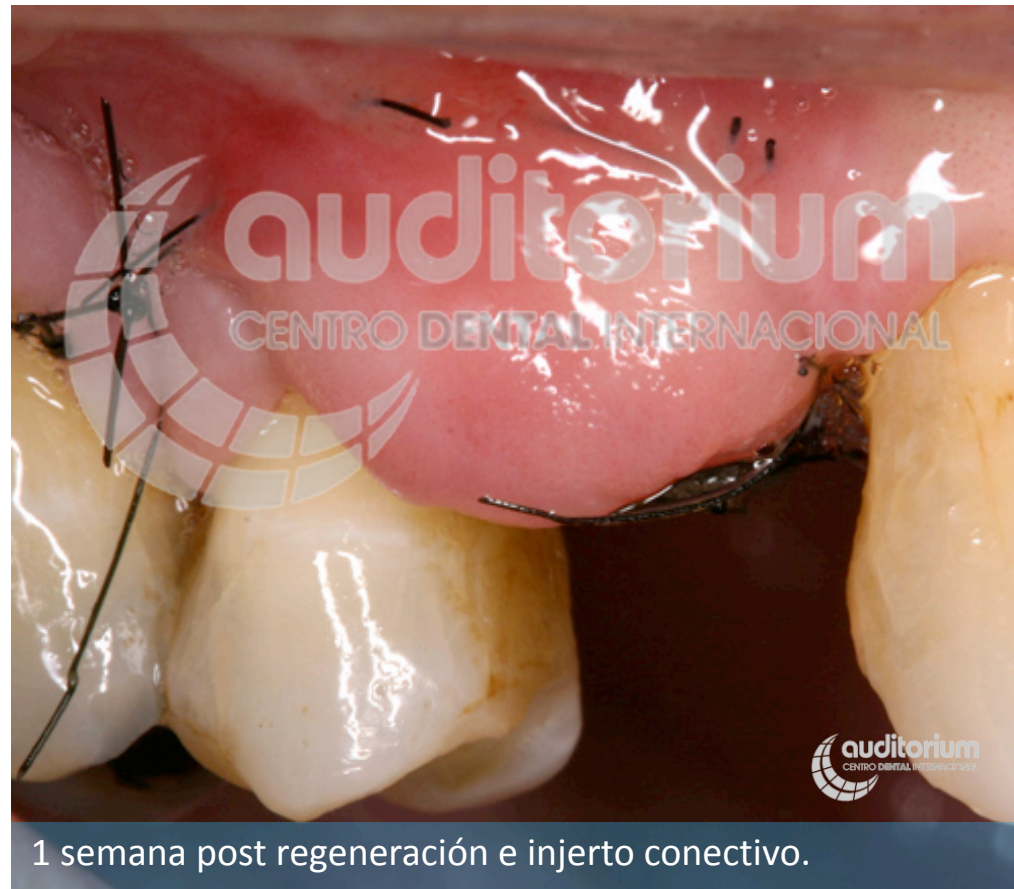

Implantes post-extracción con regeneración **Caso 1**



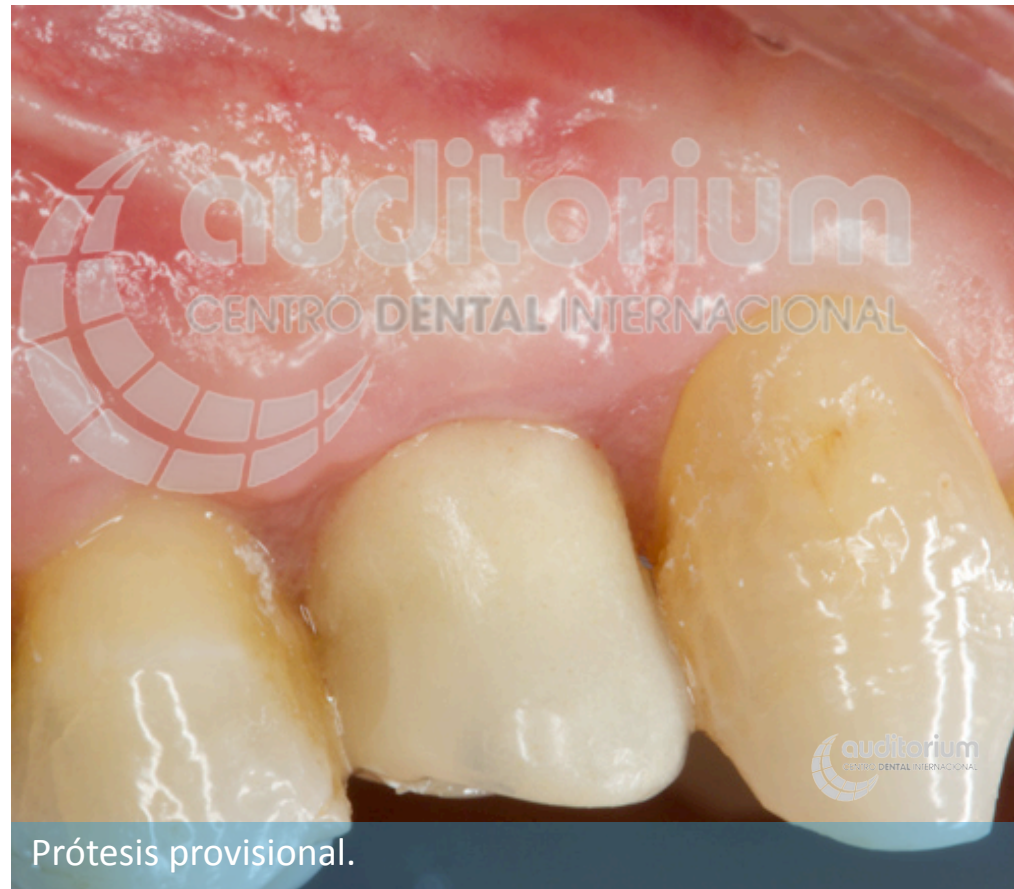

Implantes post-extracción con regeneración **Caso 1**



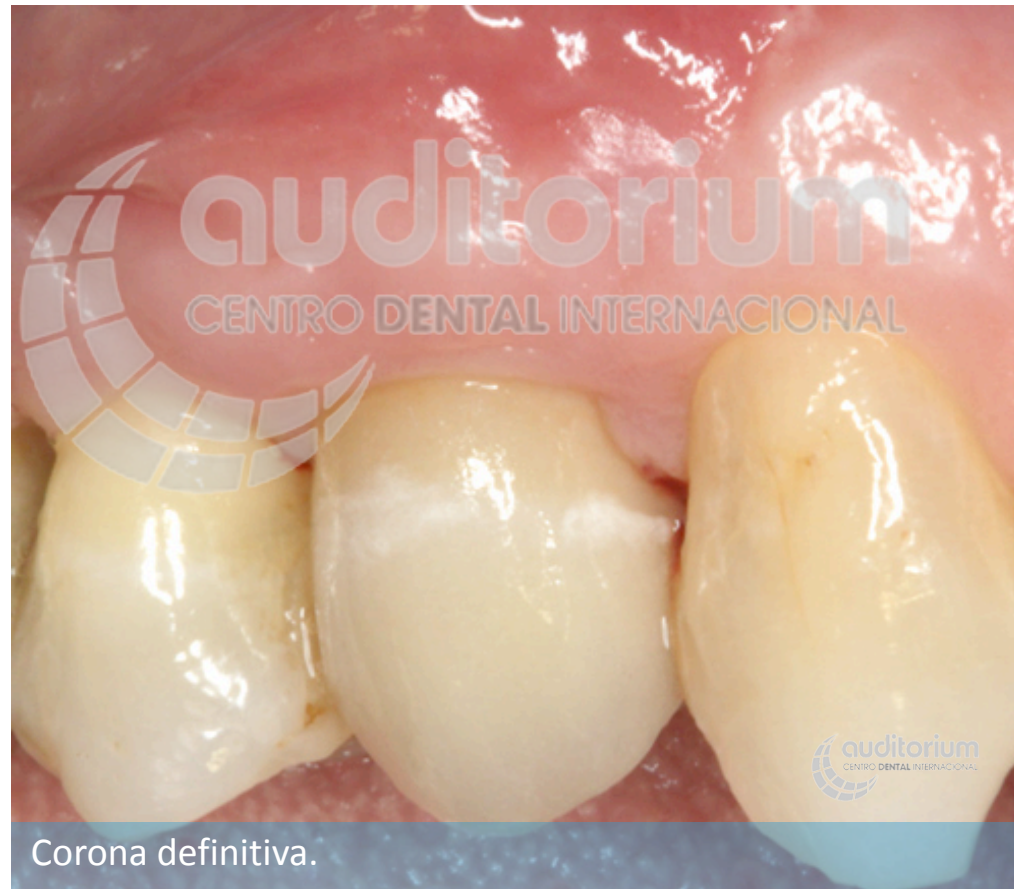

Corona definitiva.