

Implantes sector estético **Caso 1**



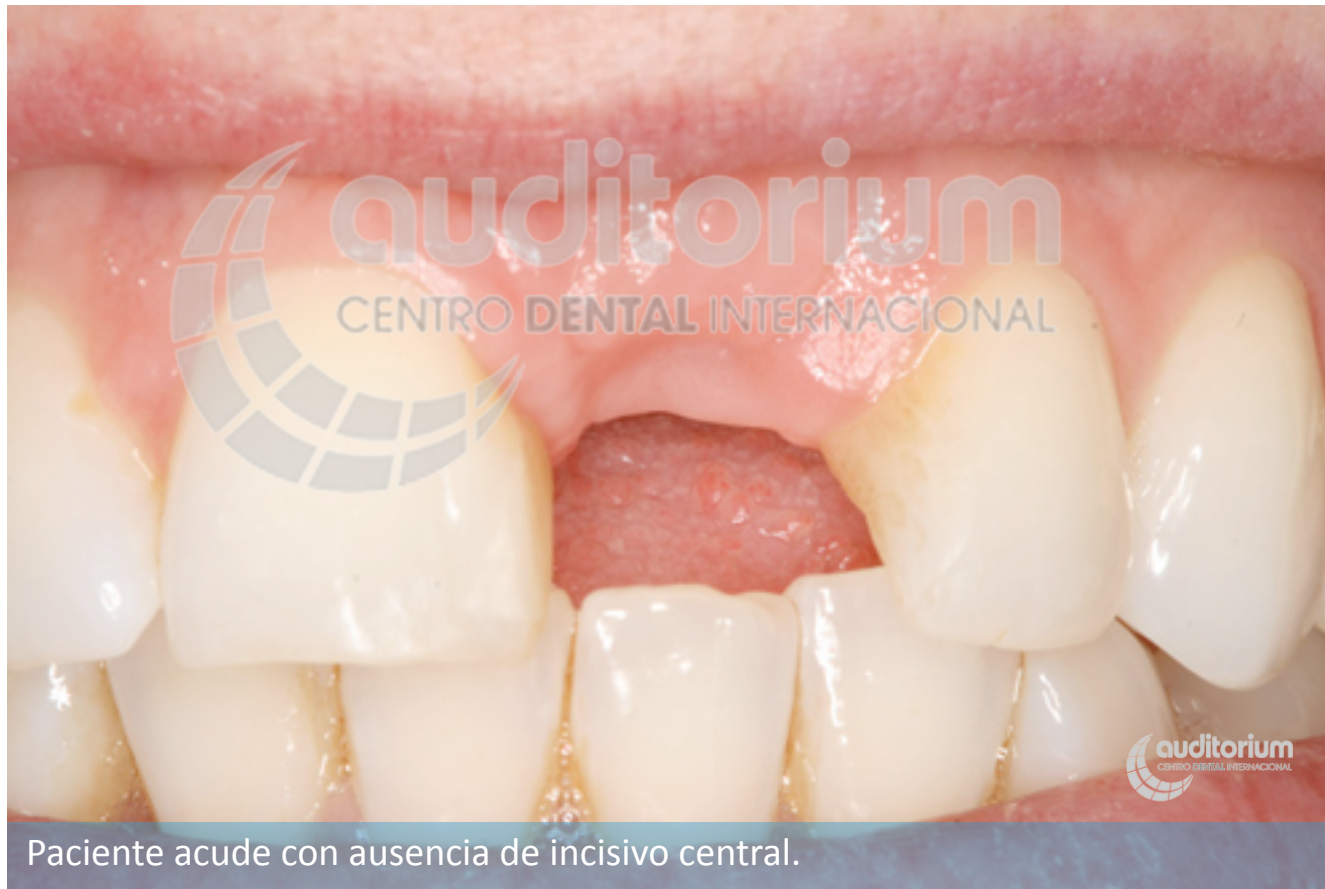

Paciente acude con ausencia de incisivo central.

Implantes sector estético **Caso 1**

