

Extracción dental y extirpación de lesiones **Caso 2**



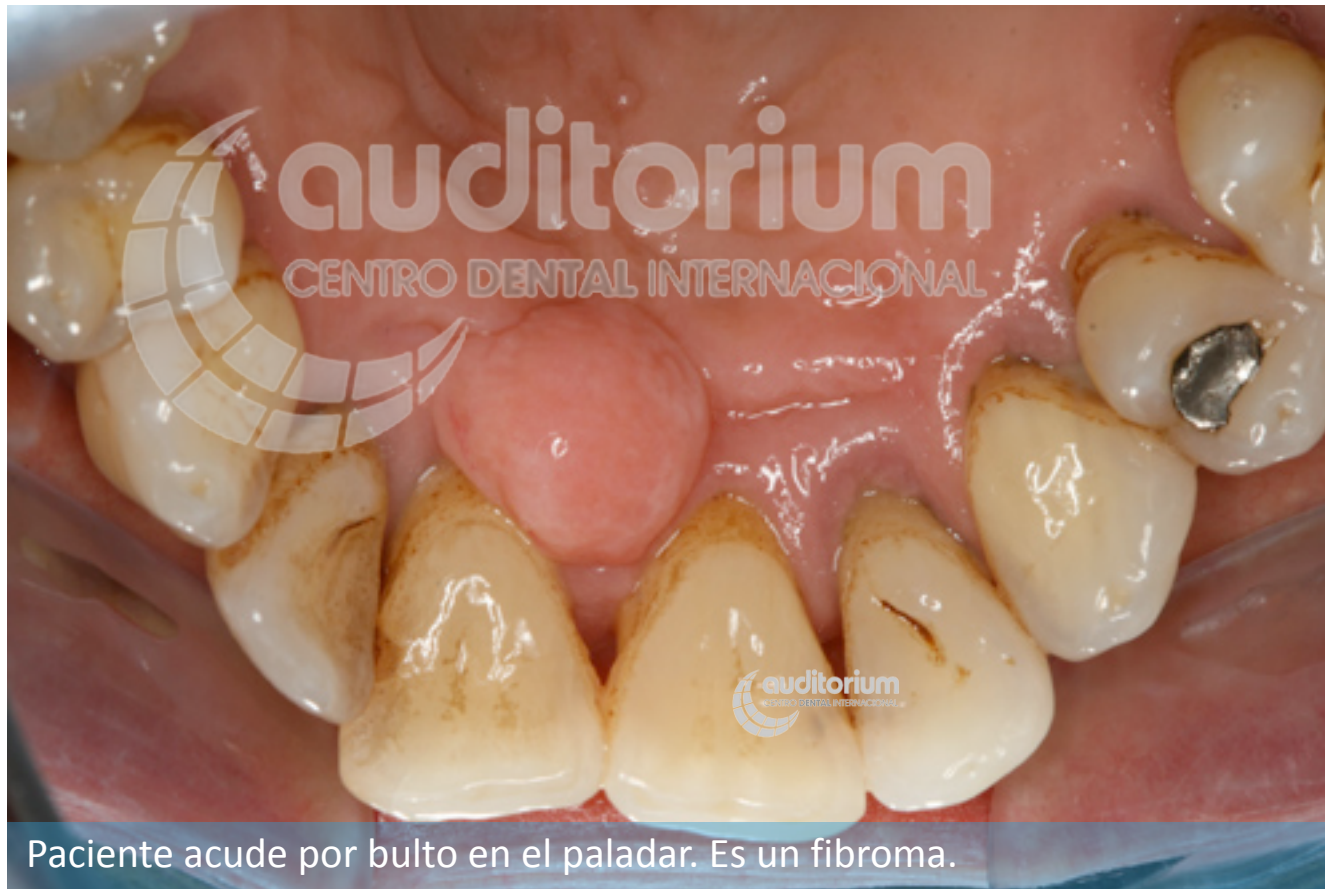

Extracción dental y extirpación de lesiones **Caso 2**

